

A close-up photograph of human skin, showing detailed texture and ridges. A faint, semi-transparent watermark of the word 'START' is visible in the center. Overlaid on the skin is a solid purple rectangle. Inside this rectangle, the text 'ANATOMIA PIELII' is written in white, bold, uppercase letters.

ANATOMIA PIELII

ANATOMIA PIELII

1. Epiderm

2. Derm

3. Hipoderm



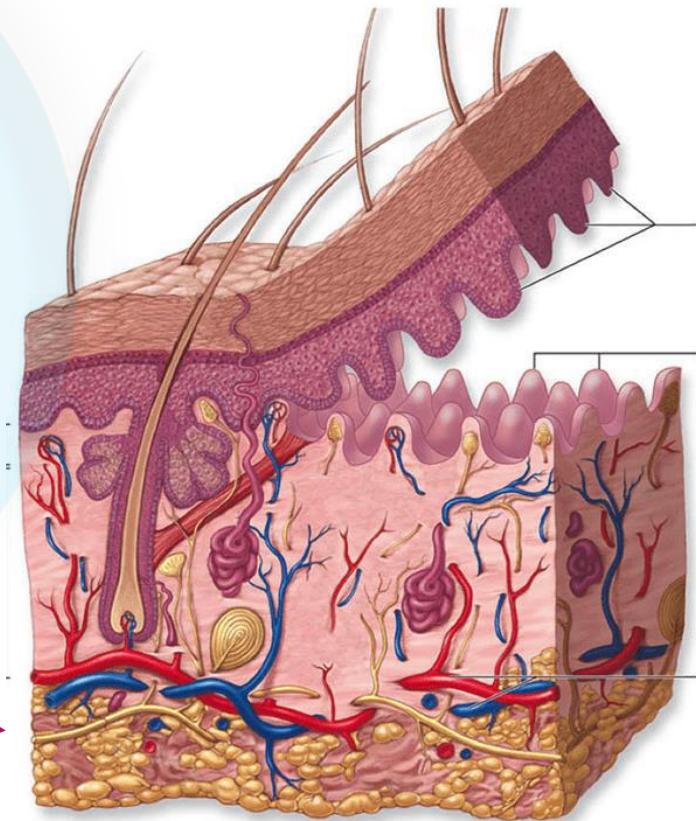

Pigmentii folositi la micropigmentare si machiaj semi-permanent se afla la o adancime destul de mica sub piele (**intre epiderma si stratul superior al dermei**), de obicei **o interventie** este suficienta pentru a obtine rezultatele dorite si a pastra riscul de cicatrizare la minimum, daca tratamentul este efectuat corect.

Dupa caderea crustei, este normal ca pielea sa ramana usor rosie si sensibila la atingere.

Pielea va reveni la normal in 1-3 luni. Rata de succes pentru indepartarea machiajului permanent se apropie de 100% in studiile efectuate.



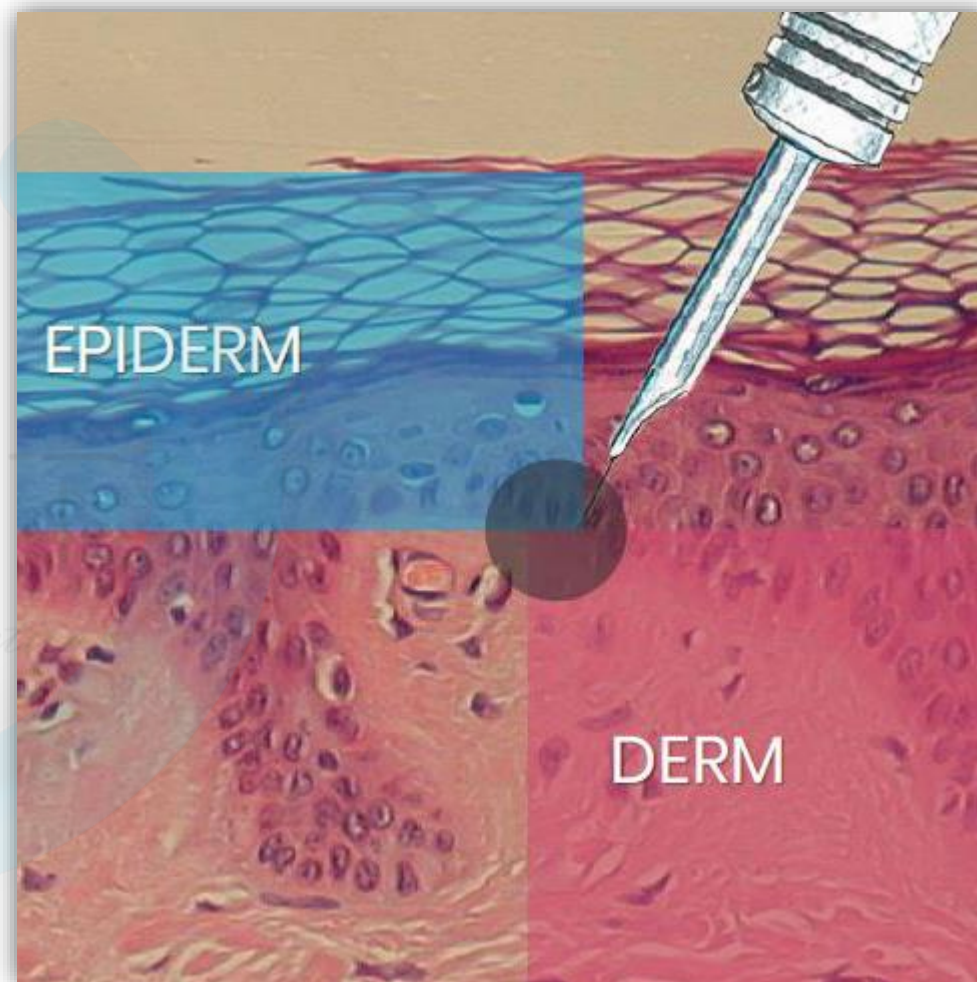

Pigmentii din tatuajele corporale sunt localizati mai adanc in piele (**intre dermisul superior si dermisul mijlociu**). Asadar, extractia lor poate fi mai dificila, iar o punctie mai adanca poate afecta pielea, rezultat intr-o cicatrice hipertrofica (keloida) sau inrosirea si umflarea pielii (uneori si basici). Rata de succes este de aproximativ 92%, cu o rata de aproximativ 6% a posibilitatii de a ramane cu o cicatrice.



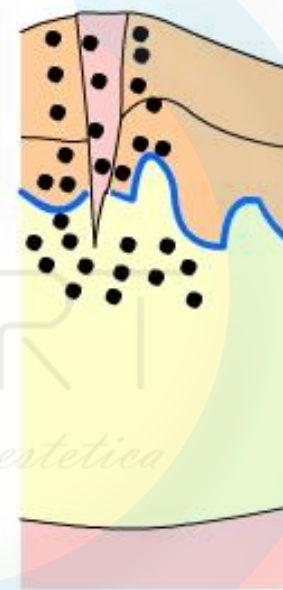

Initial Ink Location



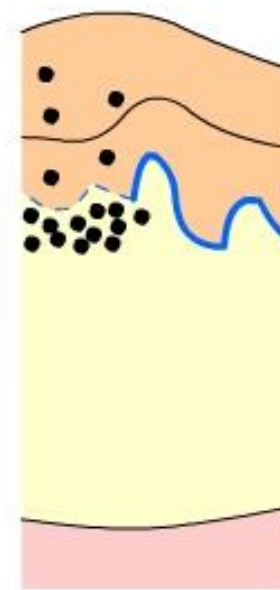

At 1 Month



At 2-3 Months